



Estado de Goiás
Secretaria da Segurança Pública e Administração Penitenciária
Superintendência de Polícia Técnico-Científica
8º Núcleo Regional de Polícia Técnico-Científica
Setor de Medicina Legal



104

RO 127/18

8. CONCLUSÃO

Após a análise do exame cadavérico iniciado em 10 de março de 2018, e dos exames complementares solicitados e discutidos anteriormente pode-se afirmar que a causa da morte do periciado foi o infarto agudo do miocárdio fulminante e letal, por obstrução total e completa da artéria coronária esquerda, determinando assim choque cardiogênico, comprovado por exame histopatológico de coração.

Catalão-GO, 22 de abril de 2018



Secretaria

Administração Penitenciária
Instituto Médico Legal Técnico-Científica
Departamento de Patologia



112

RG: 127/18 AP:032/18

LAUDO HISTOPATOLÓGICO DE EXAME CADAVERÍCO 32/2018

IDENTIFICAÇÃO:

Nome: Helton Antônio Rita

Idade: não informada

Data de Nascimento: não informada

RG: 127/2018

Lacre: 0113651

Órgão requisitante: 8º NPTC - Catalão

Médico requisitante: Gustavo Ferreira Lopes

Material remetido: Coração, Cérebro, Pulmão, Rim e Pâncreas

Remeter exame para: 8º NPTC - Catalão

HISTÓRICO: Cadáver encaminhado ao IML após ter dado entrada em pronto socorro em parada cardio-respiratória já há 30 minutos segundo relatório. Histórico de ingestão de bebida alcoólica prévia. IAM? Intoxicação por drogas (Álcool? Cocaína?).

MACROSCOPIA:

1-CORAÇÃO:

*Peso: 310,0g

*Medida do Ventrículo esquerdo: 1,6 cm

*Medida do Ventrículo direito: 1,0 cm

*Medida do Septo interventricular: 1,3 cm

*Aspecto das coronárias: presença de obstrução superior a 90% de ramo principal da coronária esquerda

*Valvas: Mitral, Tricúspede, Aorta e Pulmonar: discreto espessamento de válvula mitral

*Outros achados: miocárdio habitua

2- PULMÃO DIREITO:

* Inteiro

*Aspecto geral: edema

*Peso: 430,0 g

*Medidas: 20,0 x 9,0 x 7,0 cm

*Aos cortes: edema

*Hilo pulmonar: habitual

1º Del. Dist. Pol. Catalão
Prot. nº 196/2018
Data: 23/04/18
Ass.: R. P. B. S.



MICROSCOPIA:

1-CORAÇÃO:

- *Aterosclerose coronariana avançada (tipo VI - American Heart Association) com núcleo lipídico, fibrose e sobreposição por trombos que acomete porção superior da coronária esquerda com oclusão de 100% do lúmen vascular.
- *Miocárdio exibindo discreto edema e ondulação das fibras cardíacas subendocárdicas.
- *Focos de degeneração mixoide da valva mitral.

2- PULMÃO DIREITO:

- * Edema alveolar (2+/4+) e focos de extravasamento hemático.
- *Presença de restos alimentares em traqueia, brônquios e bronquíolos compatível com broncoaspiração.

3- PULMÃO ESQUERDO:

- * Edema alveolar (2+/4+) e focos de extravasamento hemático.
- *Presença de restos alimentares em traqueia, brônquios e bronquíolos compatível com broncoaspiração.

4-RIM:

- *Congestão vascular.

5- PÂNCREAS:

- *Focos de necrose de ácinos e gordura peripancreática.
- *Focos de extravasamento hemático.

6-CÉREBRO:

- *Congestão vascular.

7- CEREBELO:

- *Congestão vascular.



RG: 127/48 - 40-632/48



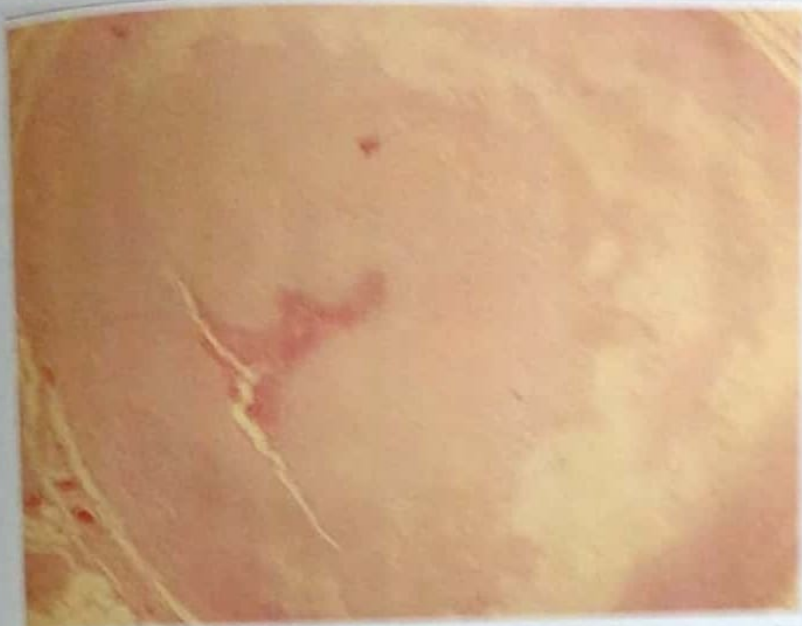

2- Coronária esquerda com obstrução total (placa ateromatosa com sobreposição de trombo)



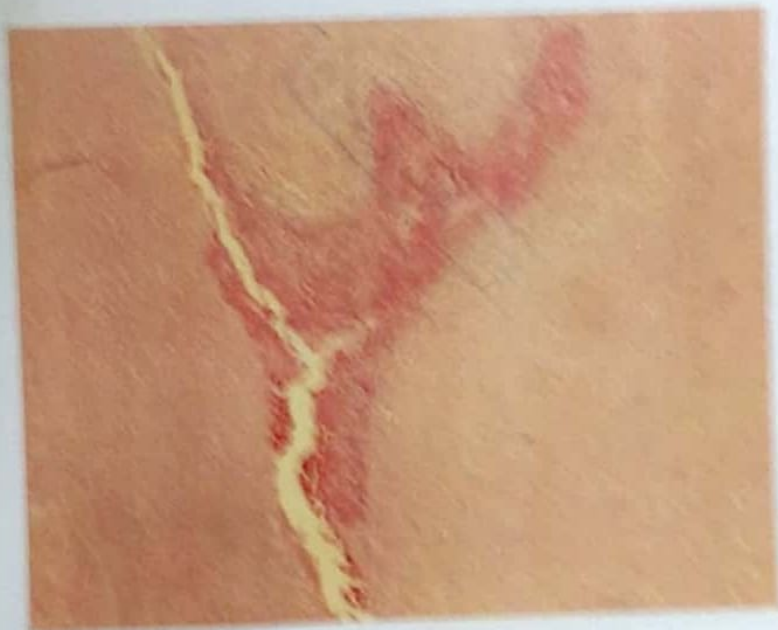

3- Detalhe do trombo que obstruiu a coronária.